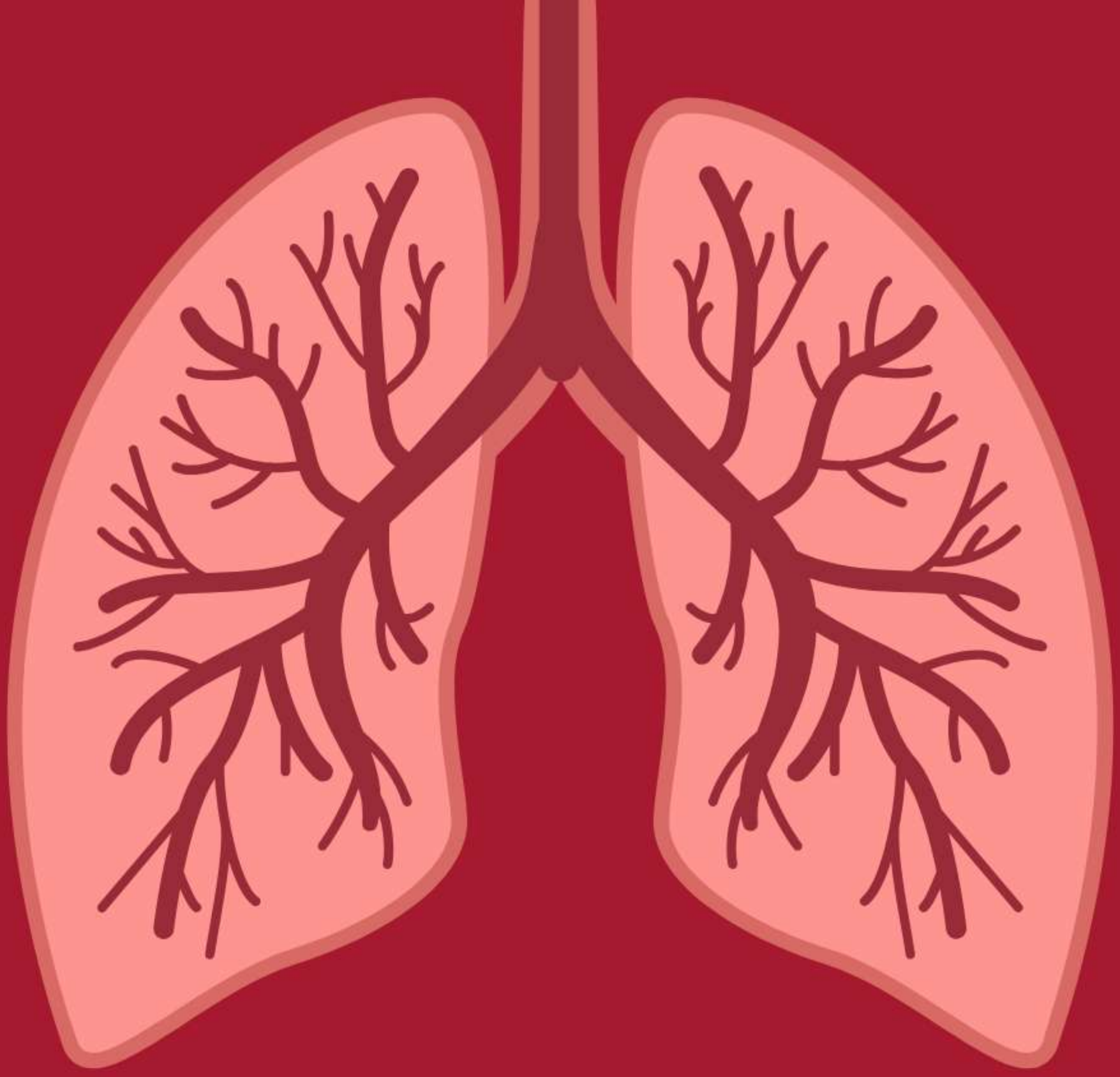


SUPPORTS DE COURS

PNEUMOLOGIE

LE RÉFÉRENTIEL EDN

Disponible gratuitement sur internet en PDF !



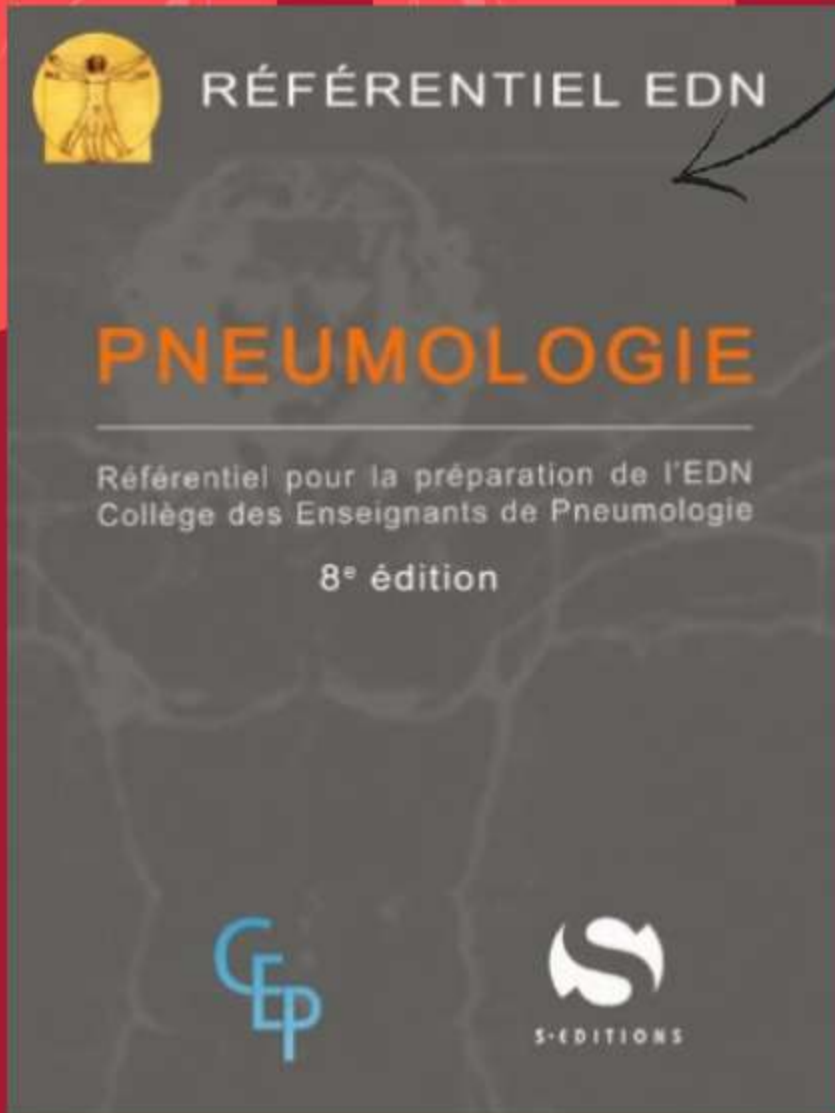

Collège des enseignants en pneumologie
<https://cep.splf.fr/ecn>

8ème édition du Référentiel du Collège des Enseignants de ...

4 sept. 2023 — Le Collège des Enseignants de Pneumologie (CEP) a mis à jour le référentiel de pneumologie. Ce référentiel est un ouvrage collectif rédigé ...

Ne pas hésitez à aussi regarder l'item EFR en PDF (ancien programme mais aide à comprendre les notions d'EFR toujours abordées dans les EDN)

Le programme de l'UE de Pneumologie (et de l'examen) couvre la totalité du contenu du polycopié du Collège des Enseignants de Pneumologie (<https://cep.splf.fr/enseignement-du-deuxieme-cycle-dcem/>) et **inclus l'imagerie thoracique**, la lecture des EFR et des **gaz du sang**. Vous avez accès sur Moodle aux capsules et diaporama préparés par les enseignants.

**Explorations
Fonctionnelles
Respiratoires
et équilibre
acido-basique
aux ECN**

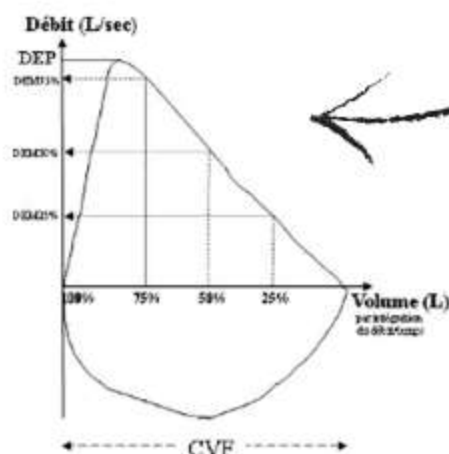

An illustration of a video player interface. It features a large white play button in the center of a light blue video area. Below the play button is a progress bar with a red slider. To the right, a white caption dropdown menu is open, showing a downward arrow and the text 'Caption'. Below this, there are two caption options, each with a blue circular icon and the text 'Item 1' and 'Item 2' respectively.

- Item 110- SAOS de l'enfant- Brigitte Fauroux
- Item 110 - Sommeil - Définitions d'un SAS (adulte) M.-P. d'Ortho
- Item 154 - Pneumopathies, diagnostic et gravité - Capsule de rang A - Benjamin Planquette
- Item 154 - Pneumopathies, traitement et prévention -Capsule de rang A - Solen Kerneis
- Item 154 - Pneumopathies, conduite à tenir en cas d'évolution défavorable - Capsule de rang B - Benjamin Planquette

[illegible]

LES ANNALES SUR THÉIA



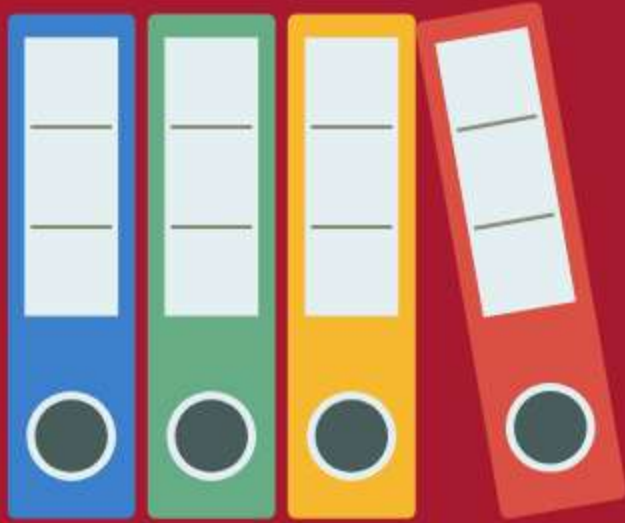

Id	Titre	Dernière réalisation
6076519	Entrainement - DFASM1 - Conférence PNEUMOLOGIE - 01/04/2025	
6075788	Entrainement - DFASM2 - Conférence PNEUMOLOGIE - 13/03/2025	9 juil. 2025
6073876	Entrainement - DFASM1 - Conférence PNEUMOLOGIE - 14/01/2025	
6072837	Entrainement - Examen Pneumologie / pôle 1 - T1 - 14/11/2024	2 juil. 2025
6065473	Entrainement - Examen Pneumologie / pôle 1 - 03.07.24	14 févr. 2025



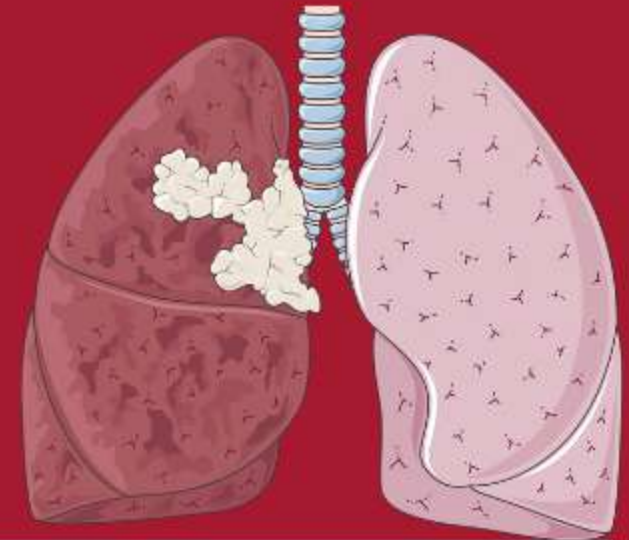

ET SUR UNESS

**UNESS Entrainement
Banque Nationale**



Création et passage d'épreuves
d'entraînement personnalisées par
l'étudiant

Question 1

QRM

Noté sur 1,00

🚩 Marquer la question

Vous recevez en consultation une jeune femme de 32 ans qui se plaint d'une dyspnée croissante depuis 8 mois. Elle a vu un cardiologue dont le bilan échographique est normal. Son généraliste a découvert des crépitations à l'auscultation et a fait réaliser un scanner thoracique montrant des micronodules et des lésions en verre dépoli prédominant dans les deux tiers supérieurs des deux poumons sans anomalie médiastinale.

Parmi les propositions suivantes, quelle(s) est(sont) celle(s) qui vous est(sont) utile(s) pour orienter le diagnostic étiologique ?

- ☐ a. recherche d'antécédent d'asthme
- ☐ b. anamnèse précise des traitements en cours ou reçus depuis 12 mois
- ☐ c. recherche d'arthralgies
- ☐ d. profession et hobby
- ☐ e. recherche d'antécédent d'embolie pulmonaire



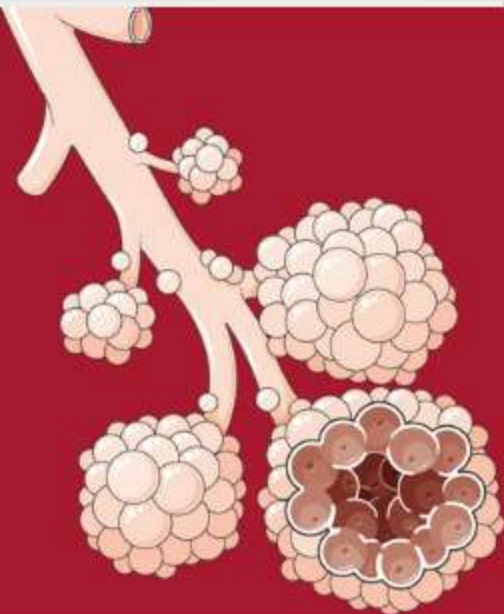

LE TOUR D'ÉTÉ DE TACFA DISPONIBLE GRATUITEMENT SUR YOUTUBE

Tour d'été 2023 - Pneumologie

15 k vues · Diffusé il y a 2 ans

TACFA - Conférence nationale EDN / ECOS médecine

Bonjour à toutes et à tous Bienvenue pour cette vidéo du tour d'été sur la Pneumologie présentée par le Dr Solène ...



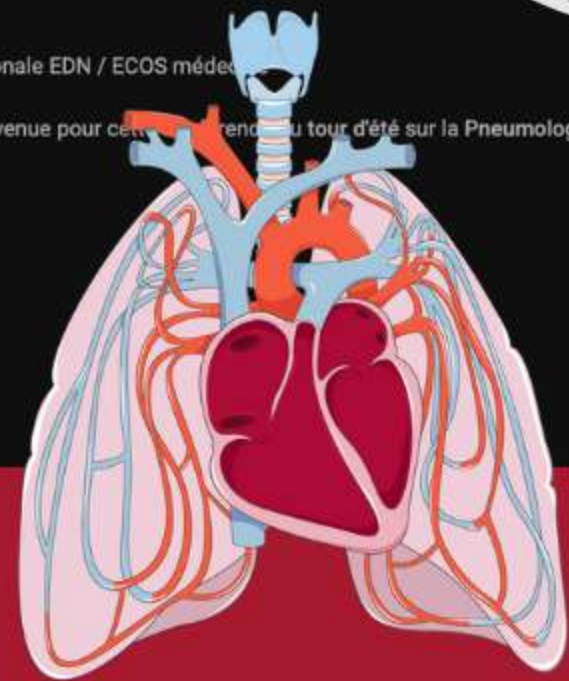

Les vidéos du collège
de radiologie pour
mieux appréhender
l'imagerie



A. Contenu multimédia: radiographie de thorax avec pneumonie franche lobaire aigue

Contexte: toux et fièvre

Opacité alvéolaire du lobe supérieur droit

→ Branchogramme aérique

Limite inférieure nette (scissurale) définissant le caractère systématisé de l'opacité

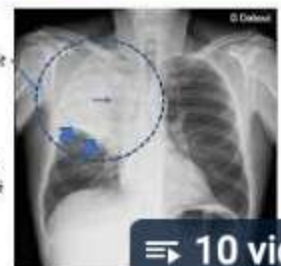

⇒ 10 vidéos

Capsule Thorax

Afficher la playlist complète

LES COURS D'IMAGERIE POUR SE FAMILIARISER AVEC LES RADIOS, SCANNER...



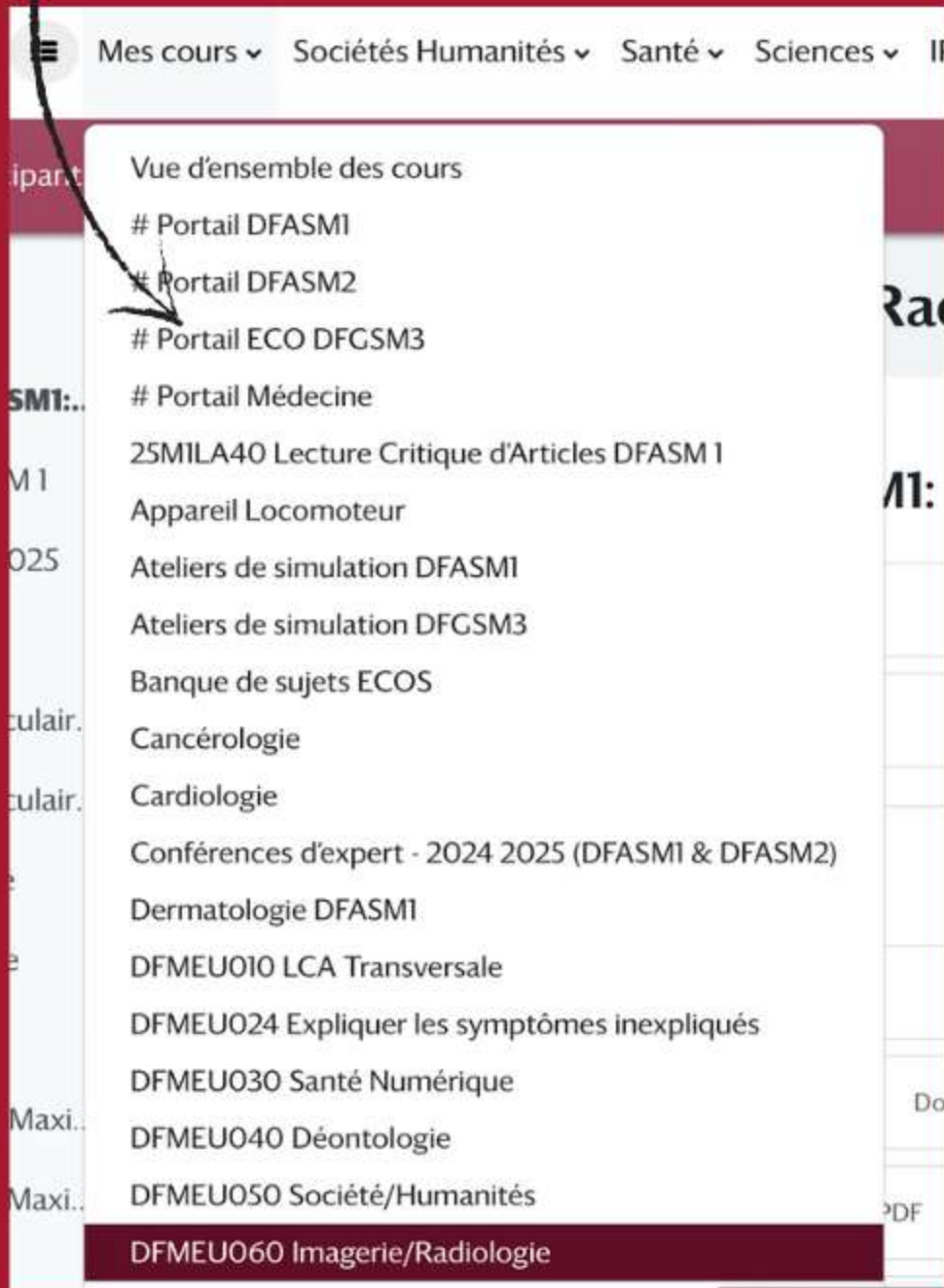

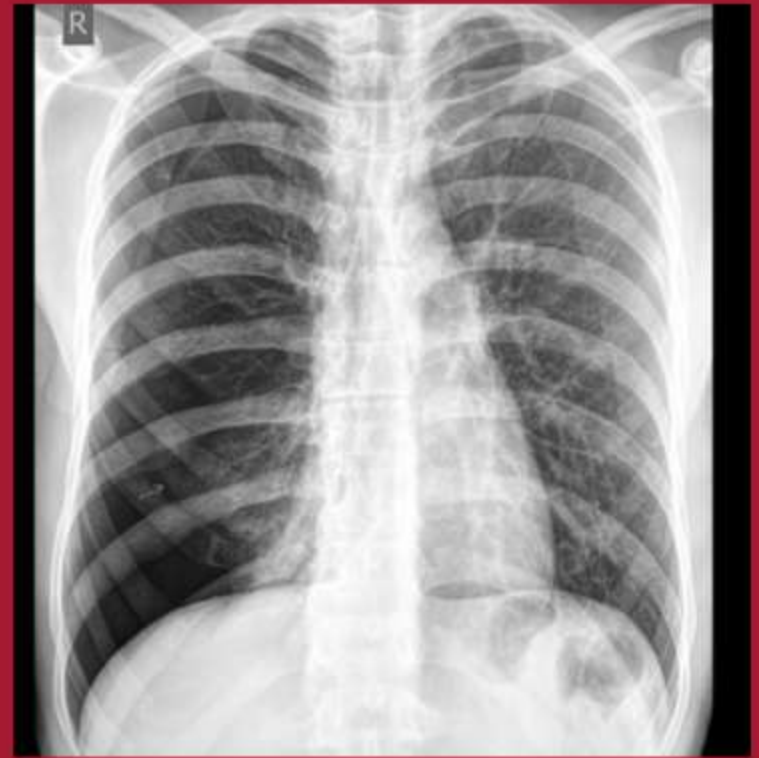

Imagerie thoracique

